

Anatomie des Fußes Anatomy of the Foot

M139 · 9-teilig
M139 · 19 parts



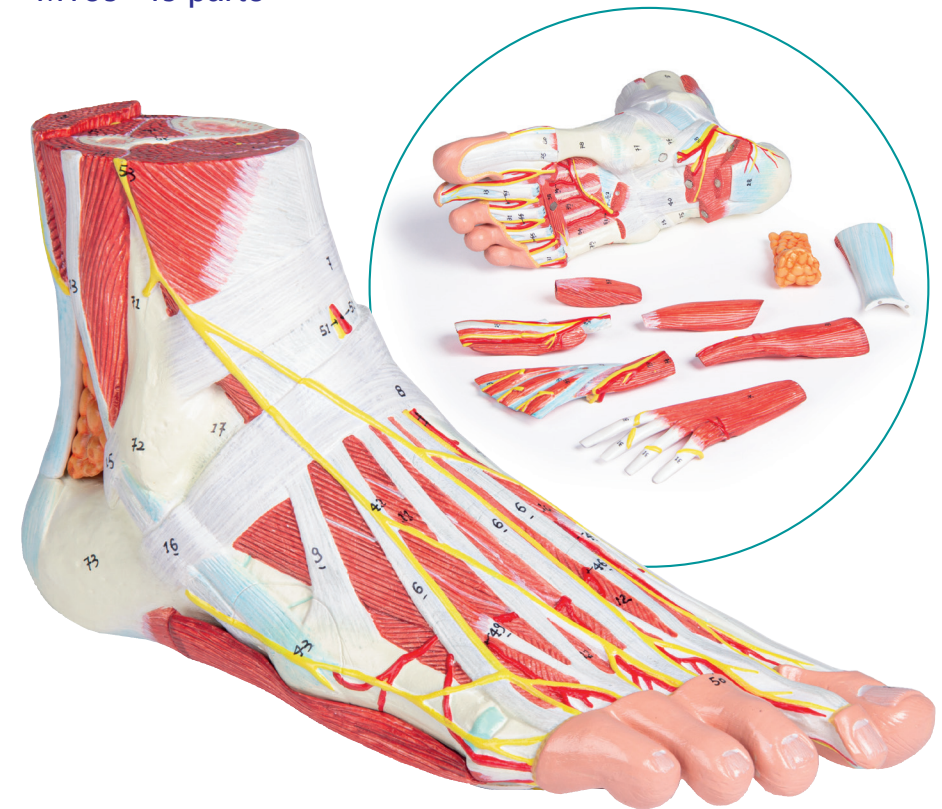

- 52. A. tibialis anterior
- 52. Anterior tibial artery
- 53. N. fibularis (peroneus) superficialis
- 53. Superficial fibular (peroneal) nerve
- 54. A. tibialis posterior
- 54. Posterior tibial artery
- 55. N. tibialis
- 55. Tibial nerve
- 56. R. superficialis arteriae plantaris medialis
- 56. Superficial branch of medial plantar artery
- 57. R. profundus arteriae plantaris medialis
- 57. Deep branch of medial plantar artery
- 58. N. plantaris medialis
- 58. Medial plantar nerve
- 59. A. plantaris lateralis
- 59. Lateral plantar artery
- 60. N. plantaris lateralis
- 60. Lateral plantar nerve
- 61. Arcus plantaris profundus
- 61. Deep plantar arch
- 62. R. profundus nervi plantaris laterali
- 62. Deep branch of lateral plantar nerve
- 63. N. digitalis plantaris communis
- 63. Common plantar digital nerve
- 64. A. digitalis plantaris communis
- 64. Common plantar digital artery
- 65. N. digitalis plantaris proprius
- 65. Proper plantar digital nerve
- 66. A. digitalis plantaris propria
- 66. Proper plantar digital artery
- 67. R. perforans anterior
- 67. Anterior perforating branch
- 68. Tibia
- 68. Tibia
- 69. Malleolus medialis
- 69. Medial malleolus

- 70. Membrana interossea
- 70. Interosseous membrane
- 71. Fibula
- 71. Fibula
- 72. Malleolus lateralis
- 72. Lateral malleolus
- 73. Calcaneus
- 73. Calcaneus
- 74. Talus
- 74. Talus
- 75. Os cuboideum
- 75. Cuboid bone
- 76. Os naviculare
- 76. Navicular bone
- 77. Os cuneiforme mediale
- 77. Medial cuneiform bone
- 78. Ossa metatarsi; ossa metatarsalia (I)
- 78. First metatarsal bone
- 79. Ossa metatarsi; ossa metatarsalia (V)
- 79. The fifth metatarsal bone
- 80. Os sesamoideum
- 80. Sesamoid bone
- 81. Unguis
- 81. Nail

Abbreviations for the Latin terminology

- A. = Arteria
- Lig. = Ligamentum
- M. = Musculus
- Mm. = Musculi
- N. = Nervus
- R. = Ramus

Latin
English

1. M. tibialis anterior
1. Tibialis anterior muscle
2. Tendo musculi tibialis anterioris
2. Tibialis anterior tendon
3. M. extensor hallucis longus
3. Extensor hallucis longus muscle
4. Tendo musculi extensoris hallucis longus
4. Extensor hallucis longus tendon
5. M. extensor digitorum longus
5. Extensor digitorum longus muscle
6. Tendo extensoris digitorum longi
6. Extensor digitorum longus tendon
7. Retinaculum musculorum extensorum superius
7. Superior extensor retinaculum
8. Retinaculum musculorum extensorum inferius
8. Inferior extensor retinaculum
9. Tendo musculi fibularis tertii
9. Fibularis (peroneus) tertius tendon
10. M. extensor hallucis brevis
10. Extensor hallucis brevis muscle
11. M. extensor digitorum brevis
11. Extensor digitorum brevis muscle
12. Mm. interossei dorsales
12. Dorsal interossei
13. Tendo musculi peronei longi
13. Peroneus longus tendon
14. M. peroneus brevis
14. Peroneus brevis muscle
15. Retinaculum musculorum peroneorum (fibularium) superius
15. Superior fibular (peroneal) retinaculum
16. Retinaculum musculorum peroneorum (fibularium) inferius
16. Inferior fibular (peroneal) retinaculum
17. Lig. talofibularis anterior
17. Anterior talofibular ligament
18. Retinaculum musculorum flexorum
18. Flexor retinaculum

19. Tendo calcaneus
19. Tendo calcaneus
20. M. soleus
20. Soleus muscle
21. Not available
21. Fatty tissue
22. M. flexor digitorum longus
22. Flexor digitorum longus muscle
23. Tendo musculi flexoris digitorumlongi
23. Flexor digitorum longus tendon
24. M. flexor hallucis longus
24. Flexor hallucis longus muscle
25. Tendo musculi flexoris hallucis longi
25. Flexor hallucis longus tendon
26. M. tibialis posterior
26. Tibialis posterior muscle
27. Tendo musculi tibialis posterioris
27. Tibialis posterior tendon
28. Aponeurosis plantaris
28. Plantar aponeurosis
29. M. abductor hallucis
29. Abductor hallucis muscle
30. M. flexor digitorum brevis
30. Flexor digitorum brevis muscle
31. Tendo musculi flexoris digitorum brevis
31. Flexor digitorum brevis tendon
32. M. abductor digiti minimi
32. Abductor digiti minimi muscle
33. M. flexor digiti minimi brevis
33. Flexor digiti minimi brevis muscle
34. M. quadratus plantae
34. Quadratus plantae muscle
35. Mm. lumbricales
35. Lumbricales muscles

36. M. flexor hallucis brevis
36. Flexor hallucis brevis muscle
37. Caput obliquum musculi adductoris hallucis
37. Oblique head of adductor hallucis muscle
38. Caput transversum musculi adductoris hallucis
38. Transverse head of adductor hallucis muscle
39. Mm. interossei plantares
39. Plantar interosseous muscles
40. Lig. plantaris longum
40. Long plantar ligament
41. N. cutaneus dorsalis medialis
41. Medial dorsal cutaneous nerve
42. N. cutaneus dorsalis intermedialis
42. Intermedial dorsal cutaneous nerve
43. N. cutaneus dorsalis lateralis
43. Lateral dorsal cutaneous nerve
44. A. dorsalis pedis
44. Dorsal artery of foot
45. R. plantaris profundus
45. Deep plantar branch
46. Aa. arcuatae
46. Arcuate arteries
47. A. metatarsalis dorsalis
47. Dorsal metatarsal artery
48. A. tarsalis dorsalis
48. Medial tarsal artery
49. A. metatarsalis dorsalis
49. Dorsal metatarsal artery
50. A. digitalis dorsalis
50. Dorsal digital artery
51. N. fibularis (peroneus) profundus
51. Deep fibular (peroneal) nerve